

Vochtgerelateerd huidletsel ten gevolge van exsudaat rond een decubituswond, succesvol behandeld met Flaminal®

Leonie Boel, Wondverpleegkundige, CuraMare, Hellevoetsluis, Nederland



Vochtgerelateerd huidletsel ten gevolge van exsudaat rond een decubituswond, succesvol behandeld met Flaminal®

Leonie Boel, Wondverpleegkundige, CuraMare, Hellevoetsluis, Nederland

6 Nov 2024



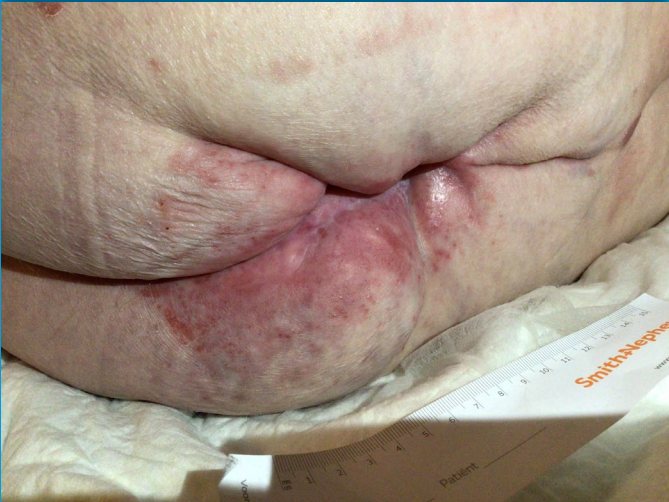

18 Dec 2024



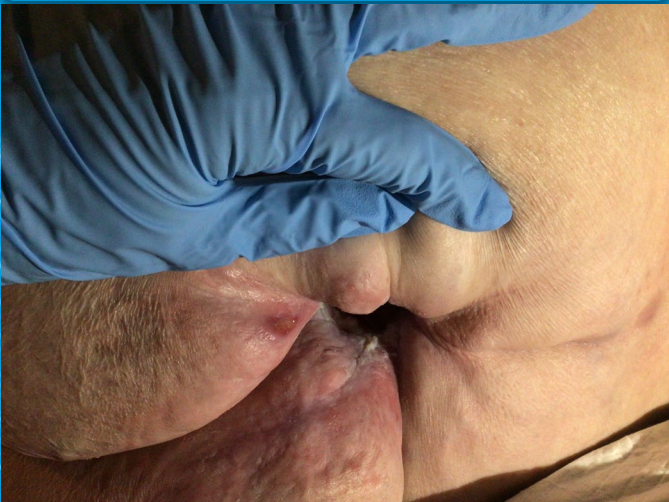

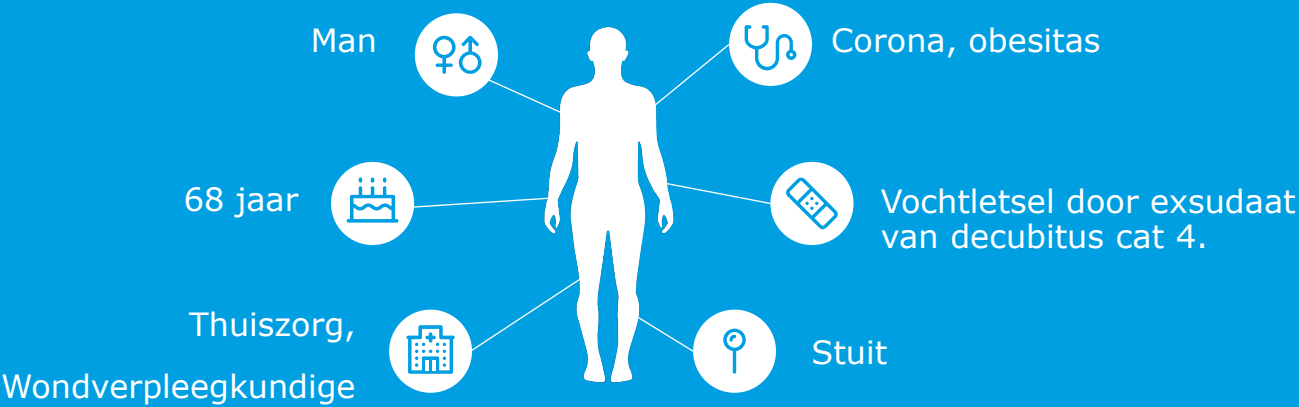

Een unieke dimensie in wondzorg



Vochtgerelateerd huidletsel ten gevolge van exsudaat rond een decubituswond, succesvol behandeld met Flaminal®

Leonie Boel, Wondverpleegkundige, CuraMare, Hellevoetsluis, Nederland

6 Nov 2024



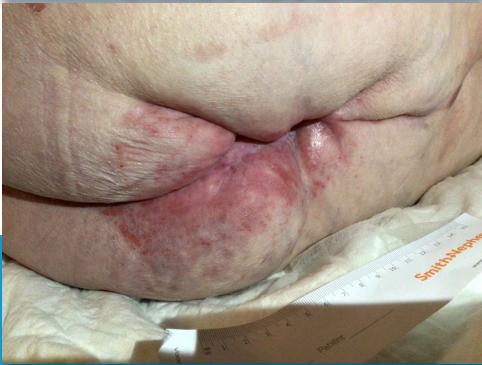

20 Nov 2024



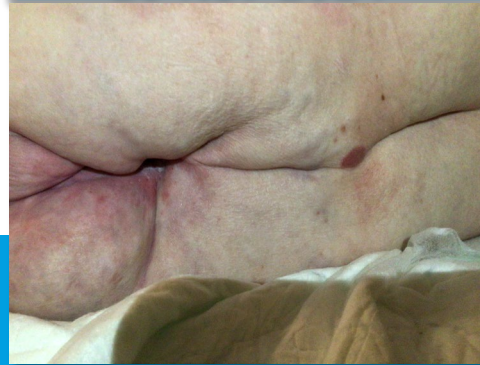

18 Dec 2024



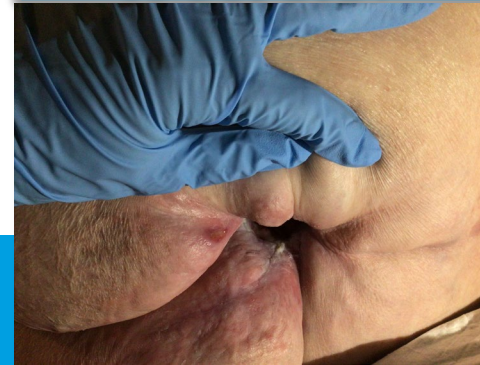

- Geen infectie
- 100% rood
- Matig exsuderend
- Geïrriteerde huid, pukkeltjes
- Erytheem

- Geen infectie
- 100% rood
- Niet exsuderend
- Klein beetje maceratie
- Veel rustiger

- Wond geheeld
- Geen infectie
- Klein nieuw wondje
- Rustige huid

6 weken

- Vochtletsel genezen
- Klein nieuw wondje ontstaan, ook behandeld met Flaminal® uiteindelijk ook genezen

